

2019

Reconocimiento de rotura miocárdica en emergencia: reporte de caso

Jessica Calcino Cuela

Hospital Nacional Edgardo Rebagliati Martins, EsSalud, Lima-Perú., jessica_milcc@hotmail.com

Fanny Ramírez Calderón

Hospital Nacional Edgardo Rebagliati Martins, EsSalud, Lima-Perú.

Rolando Vásquez Alva

Hospital Nacional Edgardo Rebagliati Martins, EsSalud, Lima-Perú.

Follow this and additional works at: <https://inicib.urp.edu.pe/rfmh>



Part of the [Health Information Technology Commons](#), and the [Public Health Commons](#)

Recommended Citation

Calcino Cuela, Jessica; Ramírez Calderón, Fanny; and Vásquez Alva, Rolando (2019) "Reconocimiento de rotura miocárdica en emergencia: reporte de caso," *Revista de la Facultad de Medicina Humana*: Vol. 19: Iss. 2, Article 17.

Available at: <https://inicib.urp.edu.pe/rfmh/vol19/iss2/17>

This Article is brought to you for free and open access by INICIB-URP. It has been accepted for inclusion in Revista de la Facultad de Medicina Humana by an authorized editor of INICIB-URP.

RECONOCIMIENTO DE ROTURA MIOCÁRDICA EN EMERGENCIA: REPORTE DE CASO

RECOGNITION OF MYOCARDIAL RUPTURE IN EMERGENCY: CASE REPORT

Jessica M. Calcino-Cuela^{1,a}, Fanny Ramírez-Calderón^{1,a}, Rolando Vásquez-Alva^{1,2,a,b}

RESUMEN

Paciente mujer de 86 años, hipertensa que ingresa a emergencia por dolor torácico, disnea, hipotensión y bradicardia con cuadro confusional. El electrocardiograma y el laboratorio es compatible con infarto agudo de miocardio no Q, encontrándose en la ecovisión una fracción de eyección ventricular izquierda de 20% con derrame pericárdico y masa hiperecogénica compatible con coágulo. El diagnóstico planteado fue estado de bajo gasto cardiaco por infarto de miocardio no Q evolutivo con rotura miocárdica. La paciente requirió intubación endotraqueal y ventilación mecánica, evolucionó con paro cardiaco y fue reanimada sin éxito. Se discute el diagnóstico y manejo oportunos de la rotura cardiaca como una complicación mecánica del infarto agudo miocárdico.

Palabras clave: Ecocardiografía; Infarto miocárdico; Rotura miocárdica. (fuente: DeCS BIREME)

ABSTRACT

A 86-year old female patient with hypertension was admitted to emergency due to chest pain, dyspnea, hypotension and bradycardia with confusional symptoms. The electrocardiogram and the laboratory are compatible with acute non-Q myocardial infarction, with a left ventricular ejection fraction of 20% in the ultrasound, with pericardial effusion and hyperechoic mass compatible with a clot. The diagnosis was a low cardiac output due to an evolutive non-Q myocardial infarction with myocardial rupture. The patient required endotracheal intubation and mechanical ventilation, evolved with cardiac arrest and was resuscitated without success. The diagnosis and timely management of cardiac rupture is discussed as a mechanical complication of acute myocardial infarction.

Key words: Echocardiography; Myocardial infarction; Myocardial rupture. (source: MeSH NLM)

INTRODUCCIÓN

La rotura de la pared libre del ventrículo izquierdo es, después del shock cardiogénico, la segunda causa más frecuente de muerte hospitalaria en el infarto agudo de miocardio. Su incidencia ha disminuido en los últimos años por una rápida reperusión del territorio isquémico y el uso precoz de betabloqueantes e inhibidores de la enzima convertidora de angiotensina, pasando del 6% en la era preintervencionista hasta menos del 1% con la aparición de la angioplastia primaria^{1,2}. Reportamos

el caso de una paciente de 86 años con estado de bajo gasto cardiaco por infarto de miocardio no Q evolutivo con rotura miocárdica.

REPORTE DE CASO

Paciente mujer de 86 años, raza mestiza con antecedente de hipertensión arterial y bradicardia diagnosticada hace un año. Recibe como tratamiento amlodipino, enalapril, aspirina y simvastatina. Ingresa a emergencia por trastorno de conciencia. Familiar refiere que desde hace algunos días cursa

¹ Hospital Nacional Edgardo Rebagliati Martins, EsSalud, Lima-Perú.

² Facultad de Medicina Universidad Nacional Mayor de San Marcos, Lima-Perú.

^a Médico Emergenciólogo.

^b Médico Internista.

Citar como: Jessica M. Calcino-Cuela, Fanny Ramírez-Calderón, Rolando Vásquez-Alva. Reconocimiento de rotura miocárdica en emergencia: Reporte de caso. [Caso Clínico]. 2019;19(2):00-00. (Abril 2019). DOI 10.25176/RFMH.v19.n2.2076

Journal home page: <http://revistas.urp.edu.pe/index.php/RFMH>

© Los autores. Este artículo es publicado por la Revista de la Facultad de Medicina Humana, Universidad Ricardo Palma. Este es un artículo de Open Access distribuido bajo los términos de la Licencia Creative Commons: Creative Commons Attribution 4.0 International(CC BY 4.0). (<https://creativecommons.org/licenses/by/4.0/>), que permite el uso no comercial, distribución y reproducción en cualquier medio, siempre que la obra original sea debidamente citadas. Para uso comercial, por favor póngase en contacto con revista.medicina@urp.pe

con angor de esfuerzo y una hora antes de su ingreso presenta desvanecimiento y disnea.

Al examen clínico presión arterial de 60/40 mm Hg, frecuencia cardíaca en 78 latidos por minuto, frecuencia respiratoria de 30 por minuto, saturación de oxígeno en 80% y un hemoglucotest de 149 mg/dL. Al examen físico paciente en mal estado general, somnolienta, con frialdad distal y llenado capilar mayor a 2 segundos, no se evidencia cianosis. Ruidos cardíacos rítmicos de baja intensidad. Soplo sistólico II/VI, ventila espontáneamente con máscara de reservorio, mal patrón respiratorio. Abdomen blando depresible, no se palpa visceromegalia. El examen neurológico sin signos de focalización. Escala Glasgow: 10 puntos (AO 4, RV 2, RM 4).

El electrocardiograma mostró ritmo sinusal, frecuencia de 78 latidos por minuto, con signos de hipertrofia de ventrículo izquierdo, sin elevación del segmento ST, ni presencia de ondas Q (Fig.1). El análisis de gases arterial (AGA) evidenció acidosis metabólica descompensada anión gap normal con lactato en 7.9 mmol/L. Ph 7.29, pCO₂ 21.1 mmHg, pO₂ 225.4 mmHg, chCO₃ 9.9 mmol/L, SO₂ 99.6%. En el hemograma leucocitos 9.11 x10³ mm³, hemoglobina 11.3 gr/dL, plaquetas 181 000 x mm³, glucosa 245 mg/dL, urea 24.4 mg/dL, creatinina 0.76 mg/dL, sodio 149.3 mmol/L, potasio 3.46 mmol/L. TGO 378 U/L, TGP 105 U/L, bilirrubina total 0.25 mg/dL, bilirrubina directa 0.17 mg/dL, fosfatasa alcalina 55 U/L, albúmina 2.84 g/dL, amilasa 206 U/L, lipasa 45 U/L, tiempo de protrombina 16.44 seg. CPK total 31 U/L, troponina I 7.271 ng/dL. La radiografía de tórax no demostró mayor hallazgo (Fig. 2) y la ecovisión revela FEVI 20% con derrame pericárdico y una masa hiperecogénica compatible con coágulo adherido a la pared (Fig. 3). El diagnóstico planteado fue estado de bajo gasto cardíaco por infarto de miocardio no Q evolutivo con rotura miocárdica.

Ingresa a ventilación mecánica, el AGA de control mostró acidosis mixta con lactato en 6.3 mmol/L, se aumentó el volumen minuto y se mantuvo niveles de presión positiva al final de la espiración (PEEP) menores a 5 cmH₂O. La paciente cursó con episodios de bradicardia sinusal con pausas y latido de escape nodal sobre un ritmo sinusal y frecuencia cardíaca en 62 latidos por minuto. En la ecografía transtorácica de control se halló derrame pericárdico de 250ml con colapso de cavidades derechas, no se aprecia shunts, no alteraciones valvulares significativas. Se procede a realizar pericardiocentesis obteniéndose 150 cc de líquido serohemático. Cuarenta minutos después la paciente entra en paro cardiorespiratorio, asistolia en dos oportunidades sin éxito en las maniobras de reanimación.

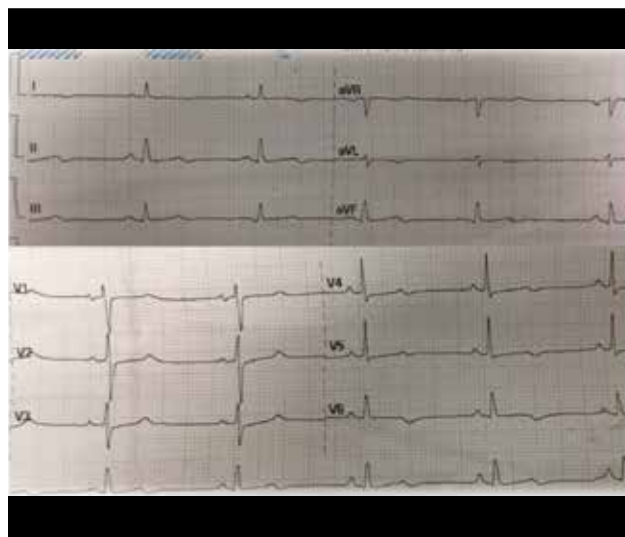

Figura 1. Electrocardiograma. Ritmo sinusal, FC: 78x', eje 40°, no elevación del ST, no presencia de onda Q.



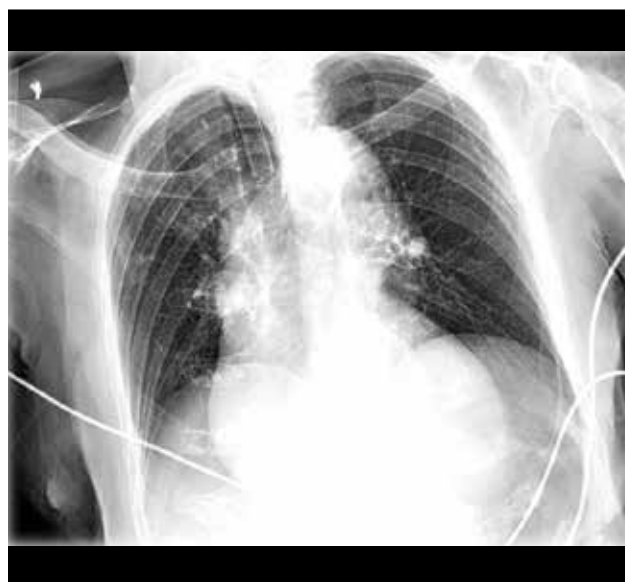

Figura 2. Radiografía de tórax (Rx-T): La Rx-T frontal (17.XII.17) muestra parénquima pulmonar sin nódulos ni masas, no se evidencia engrosamiento intersticial ni bronquiectasias ni panalización. No efusión pleural.

DISCUSIÓN

La rotura miocárdica es una complicación mecánica fatal de un infarto agudo de miocardio (IMA) que es directamente responsable de la mortalidad en el 8% de los pacientes infartados. La ruptura de la pared libre de ventrículo izquierdo, ocurre en aproximadamente el 2% de los casos, pero hoy en día, en la era de la intervención coronaria percutánea (ICP), es menos frecuente³. El 40% de los casos se produce en las primeras 24 horas del evento isquémico agudo y el 85% dentro de la primera semana^{1,2,4}. La ruptura no suele ocurrir después de 10 días, cuando la curación ha tenido lugar¹.

CASO CLÍNICO

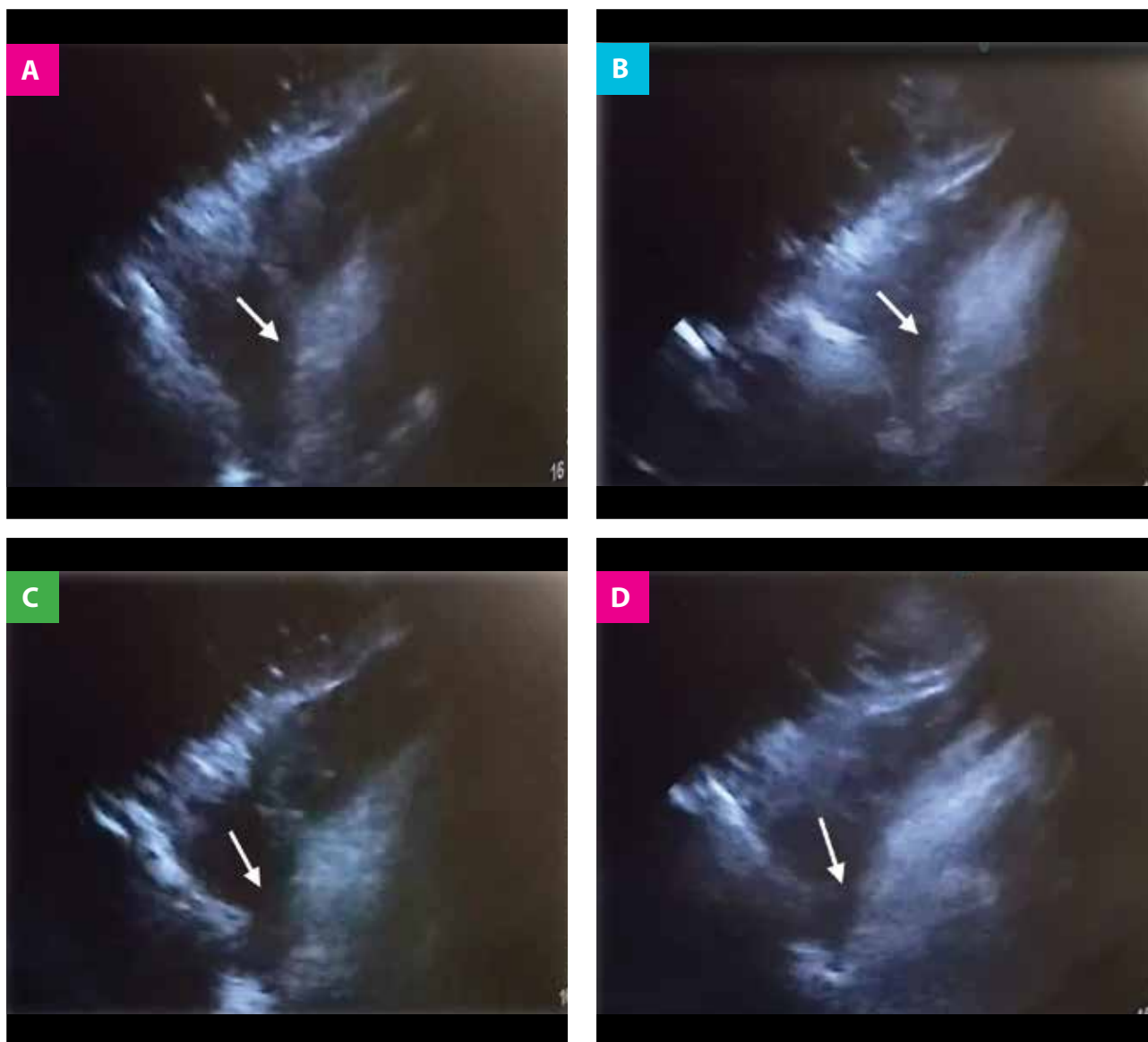

Figura 3. Ecocardiograma (17.XII.17). Imagen A, B, C Y D: Derrame pericárdico de aproximadamente 250cc (prepericardiocentesis) con compromiso hemodinámico, ventrículo izquierdo dilatado con colapso de Ventrículo derecho (flecha blanca). No se aprecia shunts. No alteraciones valvulares significativas.

No se ha reportado hallazgo físico específico para rotura cardíaca debiéndose pensar en ello cuando existe un rápido deterioro de la condición clínica como en el presente caso. La ecocardiografía de cabecera es el método de diagnóstico más rápido⁵.

Un alto índice de sospecha y diagnóstico temprano es de vital importancia para la sobrevivencia de estos pacientes. Se consideran factores predisponentes; como presentaba la paciente; edad avanzada, sexo femenino, hipertensión arterial sin ataques anginosos previos y dolor en el pecho persistente o recurrente. Se considera también como factores de riesgo un primer infarto transmural anterior o lateral sin síntomas de insuficiencia cardíaca manifiesta y elevación persistente del segmento ST^{2,3}. La paciente ingresó con cuadro clínico compatible con síndrome coronario

agudo y ya desde el ingreso estuvo en mal estado general, hipotensa, confusa y con signos de shock por lo que también se debe plantear en estos casos la posibilidad de rotura cardíaca. En ese entorno, la rotura de la pared libre es propensa en los pacientes con un infarto de miocardio transmural que involucra la arteria descendente anterior y circunfleja. La administración de agentes trombolíticos puede promover la rotura cardíaca, presumiblemente debido a una tendencia hemorrágica². El tiempo de la rotura libre de pared ha disminuido de 3 a 5 días en la era pretrombolítica a 12 a 24 horas en la era trombolítica. Por el contrario, la ICP reduce la incidencia de la rotura miocárdica y mejora la mortalidad y morbilidad debido al IMA⁶.

Existen tres formas clínicas de rotura de la pared libre ventricular. La más frecuente es la rotura aguda

(70% de los casos) seguida de hemorragia masiva intrapericárdica y taponamiento de evolución fatal en pocos minutos sin tiempo suficiente para intervenir al enfermo^{4,6}. En segundo lugar, la rotura subaguda que se caracteriza porque el taponamiento se instaura con menos brusquedad (debido a un desgarramiento incompleto) y el paciente puede sobrevivir varias horas. Se calcula que más de la mitad de los pacientes con rotura subaguda fallecen durante las primeras 6 horas tal como ocurrió en el presente caso. Se han descrito casos excepcionales de rotura subaguda con supervivencia a largo plazo sin tratamiento quirúrgico. En tercer lugar, la rotura puede pasar desapercibida en la fase aguda del infarto, probablemente al ser contenida por adherencias pericárdicas preexistentes, dando lugar a la formación de un falso aneurisma crónico^{2,4,6}. El cuadro clínico se caracteriza por el colapso cardiovascular con disociación electromecánica, con un desenlace mortal en pocos minutos^{2,3}. Sin embargo, en un 25% de los casos la presentación es subaguda (debido a trombos o adhesiones que la sellan) lo que facilita la intervención³. Los pacientes pueden o no tener síntomas premonitorios, pero si están presentes, presentan dolor torácico persistente, agitación y emesis recurrente⁶. La rotura subaguda de la pared libre de ventrículo izquierdo puede simular el del reinfarto por la recurrencia del dolor y nuevas elevaciones del segmento ST, aunque más frecuentemente se presenta como un deterioro hemodinámico súbito con taponamiento cardíaco, hipotensión persistente y estado de bajo gasto^{2,7,8}. Esta forma tiene un pronóstico muy grave, con necesidad de intervención quirúrgica urgente, y se asocia a alta mortalidad, hasta el 80% si hay rotura de pared libre².

Los cambios en el electrocardiograma en pacientes con rotura cardíaca varían de normal a elevación del ST anteroseptal con desviación del eje a la izquierda, elevación del ST anterior, cambios típicos de IMA inferior o de IMA posterior, seudonormalización de onda T, elevación del segmento ST en AVL, nuevas ondas Q en al menos dos derivaciones y cambios no específicos en el ST-T. Si bien es cierto no se presentaron cambios importantes en el electrocardiograma (EKG), la paciente tuvo elevación de troponina importante. La elevación persistente de ST o una desviación positiva de la onda T que persiste más de 72 horas, no es sensible ni específica de ruptura subaguda⁶. El estado final de la rotura se corresponde con bradicardia y disociación electromecánica, método diagnóstico siempre importante pero no determinante en caso de rotura cardíaca¹.

La ecocardiografía es una técnica sensible para diagnosticar la rotura miocárdica, aunque la presencia del derrame por sí solo no es suficiente para diagnosticarla, ya que puede estar presente en el 28% de los pacientes tras un síndrome coronario agudo y rotura subaguda^{5,6}. La ecografía para diagnosticar la ruptura ventricular tiene 70% o más de sensibilidad y 90% de especificidad; los hallazgos incluyen fluido pericárdico ecodenso de más de 5 mm de espesor y hallazgos de colapso diastólico ventricular derecho, vena cava inferior dilatada y marcada variación respiratoria en el flujo de la entrada de las válvulas tricúspide y mitral^{4,7,8}. La presencia de masas ecogénicas aumenta tanto la sensibilidad (97%) como la especificidad (93%). Asimismo, el derrame pericárdico moderado a grave (> 10 mm) en el paciente con IMA ST elevado se asocia con el 43% de la mortalidad a los 30 días⁶. Por lo tanto; el derrame no aumenta la morbilidad y la mortalidad en el infarto de miocardio, pero sirve como otro indicador de un infarto de gran área. Derrames mayores o derrames densos ecocardiográficos que representan hemorragia siempre deben hacer que los médicos consideren una ruptura de la pared libre⁹.

El uso de la pericardiocentesis de emergencia es controversial. Pensado como contribuyente al estado de shock de la paciente se practicó el procedimiento. Su indicación en pacientes que cursan con taponamiento cardíaco constituye una medida de rescate para pacientes que esperan manejo quirúrgico casi inmediato; sin embargo, puede provocar un incremento de la tensión del miocardio dañado y potencial extensión del área de rotura cardíaca^{1,7,8}. El tratamiento inicial está dirigido a estabilizar al paciente e incluye oxigenación/ventilación fluidos intravenosos con pequeños volúmenes e inotrópicos⁶.

La ecocardiografía es una valiosa herramienta de diagnóstico no invasiva que puede proporcionar información sobre la función cardíaca y las anomalías valvulares, y explicaciones alternativas para las causas del dolor torácico y la dificultad para respirar. Se reconoce ampliamente que la ecocardiografía de emergencia es la técnica de imagen más versátil y rentable para evaluar a los pacientes con enfermedades cardiovasculares inestables^{9,10}. Es la prueba más comúnmente disponible y puede ser realizada por el médico de urgencias en la sala de reanimación.

A pesar del alto riesgo quirúrgico, la reparación quirúrgica sigue siendo el estándar de oro para controlar esta rara afección¹¹. Las actuales guías del Colegio americano de cardiología y la Asociación

americana del corazón ACCF/AHA (American College of Cardiology Foundation and American Heart Association) recomiendan la reparación quirúrgica de emergencia independientemente de la estabilidad hemodinámica en el momento del diagnóstico. A pesar del acuerdo general entre los expertos sobre la necesidad de reparación quirúrgica, el tiempo de la reparación y el manejo terapéutico perioperatorio son controversiales^{7,8}. En el caso presentado la paciente no llegó a ingresar a sala de operaciones habida cuenta del tiempo que tomó el desarrollo de los acontecimientos. Existen sin embargo algunos puntos controversiales, en todos los casos ha de ser implementada la cirugía?, la revascularización puede ser concomitante o no con la cirugía? o, se puede retardar la cirugía?.

CONCLUSIÓN

Este caso resalta de manera excepcional el papel de las técnicas diagnósticas no invasivas, en especial el uso de la ecocardiografía en todo paciente con síndrome coronario agudo^{1,9} y asimismo el tener en cuenta esta patología para un diagnóstico y tratamiento oportuno.

Agradecimiento: Agradecemos al Instituto de Evaluación de Tecnologías en Salud e Investigación (IETSI) de EsSalud por el soporte para el desarrollo de este manuscrito a través de su Programa de Mentoring.

Contribuciones de autoría: JC, RV y FR han participado en la concepción y diseño del artículo y aprobación de la versión final del manuscrito. JC elaboró el primer borrador del artículo. JC, RV y FR han realizado la revisión crítica del contenido.

Financiamiento: Autofinanciado.

Conflicto de interés: Al momento de la concepción y de la publicación del artículo los autores laboraron en EsSalud.

Recibido: 6 de noviembre 2018

Aprobado: 27 de diciembre 2018

Correspondencia: Jessica M. Calcino Cuela

Dirección: Servicio de Emergencia Hospital Rebagliati, Seguro Social-Es-Salud. Domingo Cueto N°120, Jesús María. Lima, Perú

Celular: +51 999242524

Correo: jessica_milcc@hotmail.com

REFERENCIAS BIBLIOGRÁFICAS

1. Wilansky S, Moreno CA, Lester SJ. Complications of myocardial infarction. Crit Care Med. agosto de 2007; 35(8 Suppl):S348-354.
2. Facenda-Lorenzo M, Poncela-Mireles FJ, Álvarez-Acosta L, Gómez-Ferrera N, Trugeda-Padilla A, Llorens-León R. Rotura cardíaca contenida como hallazgo ecocardiográfico casual tras infarto inferolateral evolucionado. Cir Cardiovasc. 1 de enero de 2014; 21(1):57-9.
3. Abdelnaby M, Al-Maghraby A, Saleh Y, El-Amin A, Haleem MMA, Hammad B. Post-Myocardial Infarction Left Ventricular Free Wall Rupture: A Review. Ann Med Health Sci Res. 2017; 7:368-372.
4. Joaquín J, Azpitarte J, Bardají A, Cabadés A, Fernández A, Palencia M, Permanyer C y Rodríguez E. Guías de práctica clínica de la Sociedad Española de Cardiología en cirugía coronaria. Rev Esp Cardiol 2000; 53: 241-266.
5. Gulalp, B., Karagun, O., Tekin, A., Benli, S. Cardiac Rupture. The Journal of emergency medicine, 44(1), 58-60. 2013
6. Anurag B, Ankur S, Parul R, Nissi S, Arjinder S. Acute Complications of Myocardial Infarction in the Current Era: Diagnosis and Management. J Invest Med 2015; 63: 844-855
7. Qitian J, Ariza J, Rugeles T y Bermúdez L. Complicaciones mecánicas del infarto agudo de miocardio: aunque infrecuentes, potencialmente letales. Rev Colomb Cardiol. 2017; 24(5):505-509
8. Kutty RS, Jones N, Moorjani N. Mechanical Complications of Acute Myocardial Infarction. Cardiol Clin. 1 de noviembre de 2013; 31(4):519-31.
9. Lancellotti P, Price S, Edvardsen T, Cosyns B, Neskovic AN, Dulgheru R, et al. The use of echocardiography in acute cardiovascular care: recommendations of the European Association of Cardiovascular Imaging and the Acute Cardiovascular Care Association. Eur Heart J Acute Cardiovasc Care. Febrero de 2015; 4(1):3-5.
10. Kim T-S, Youn H-J. Role of Echocardiography in Atrial Fibrillation. J Cardiovasc Ultrasound. Junio de 2011; 19(2):51-61.
11. Durko AP, Budde RPJ, Geleijnse ML, Kappetein AP. Recognition, assessment and management of the mechanical complications of acute myocardial infarction. Heart. 16 de noviembre de 2017; heartjnl-2017-311473.